Plexus brachial

Le **faisceau latéral** donne

- 1 branche collatérale
- 2 branches terminales



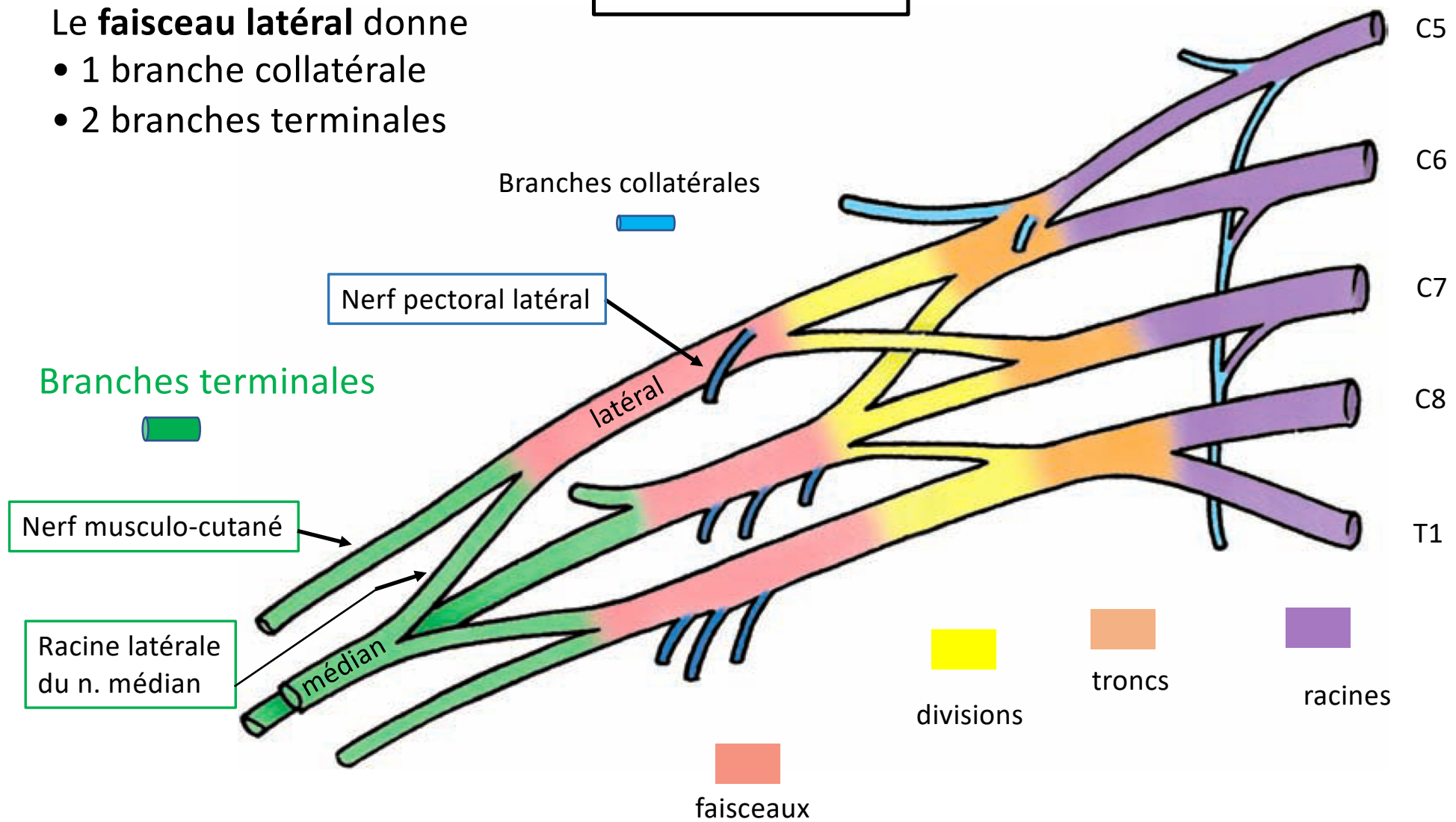

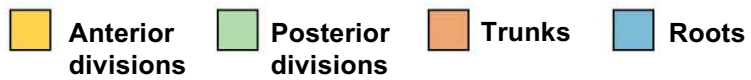

Le faisceau latéral

Le **nerf musculocutané** innerve

- ◇ le m. coracobrachial
- ◇ le m. biceps brachial
- ◇ le m. brachial

Nerf musculocutané



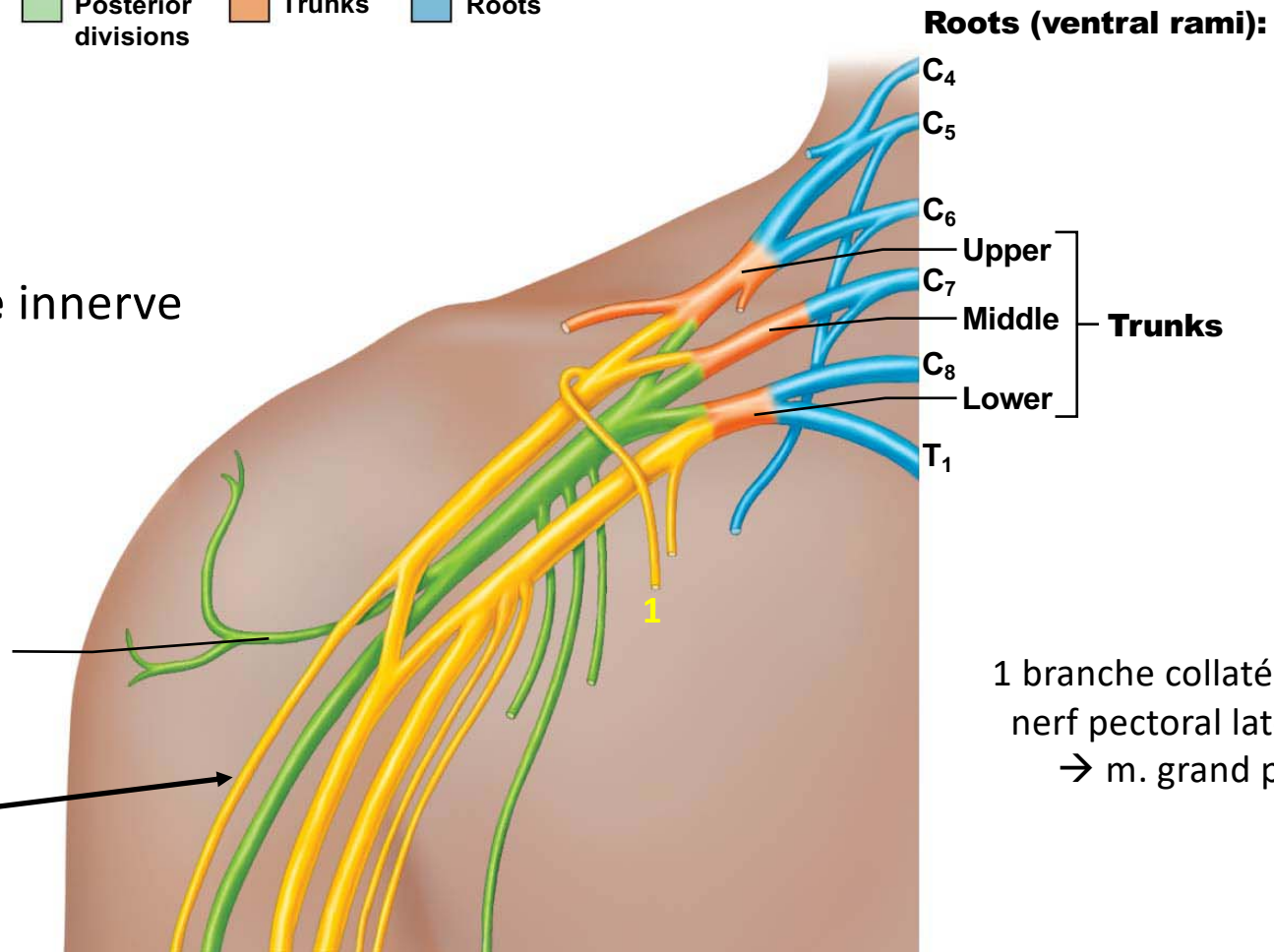

1 branche collatérale :
nerf pectoral latéral
→ m. grand pectoral

(a) Roots (rami C₅–T₁), trunks, divisions, and cords



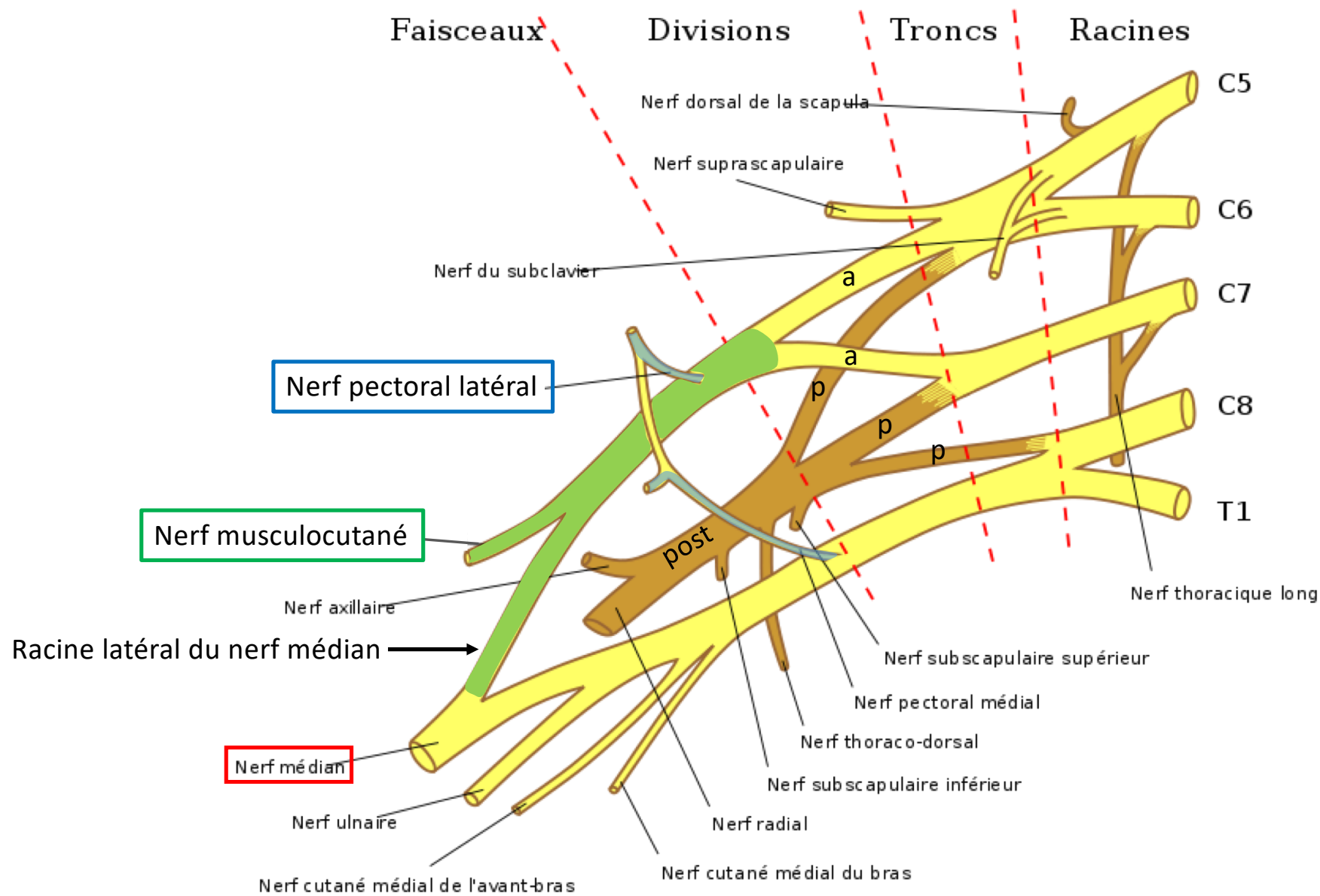

Les os :

- la scapula
- la clavicule

Les 3 faisceaux du
plexus brachial :

p = postérieur
m = médial
l = latéral

Coupe sagittale

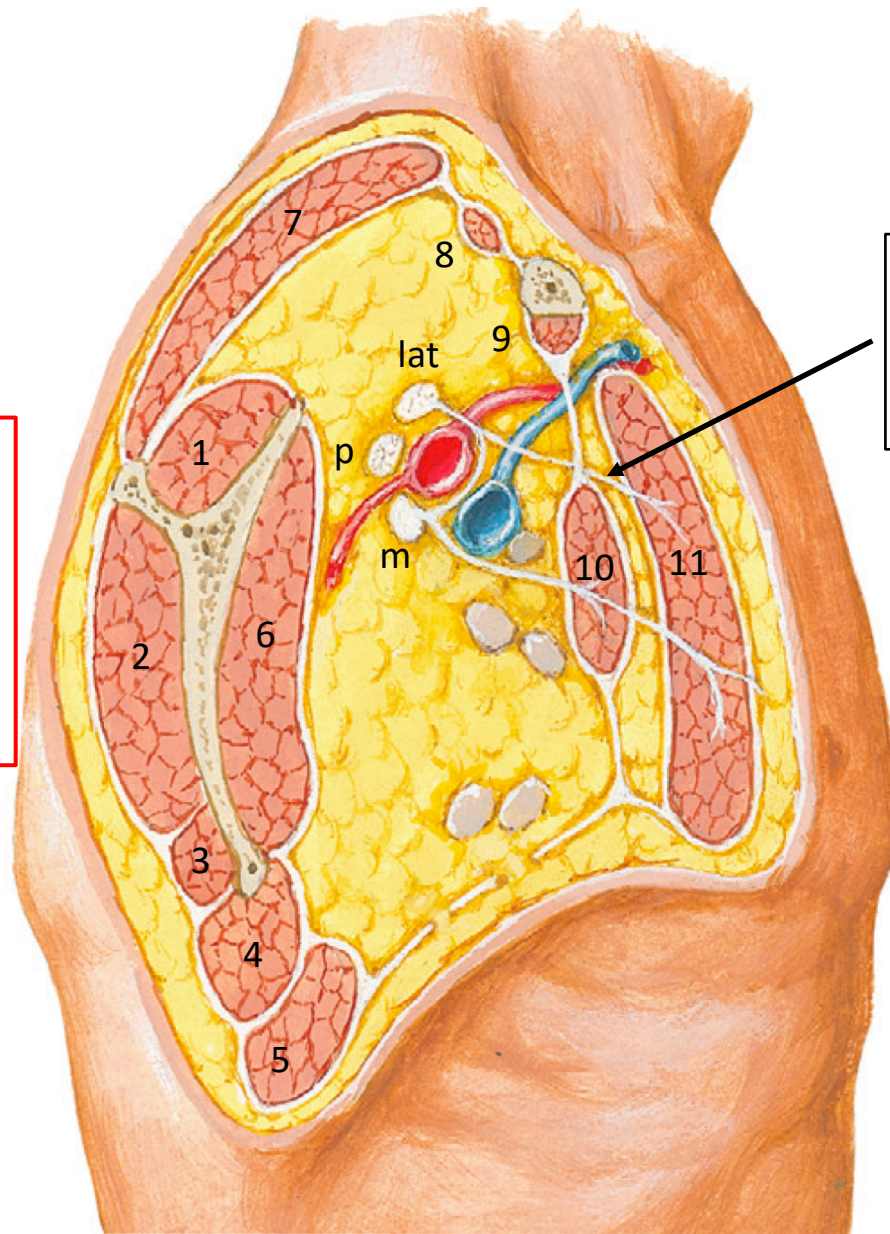

Le nerf pectoral latéral

- est issu du faisceau latéral
- innerve le muscle grand pectoral

Le **nerf musculocutané**
transperce le m. coraco-
brachial en l'innervant
puis continue le long de
la face profonde du
m. biceps brachial

Nerf pectoral latéral





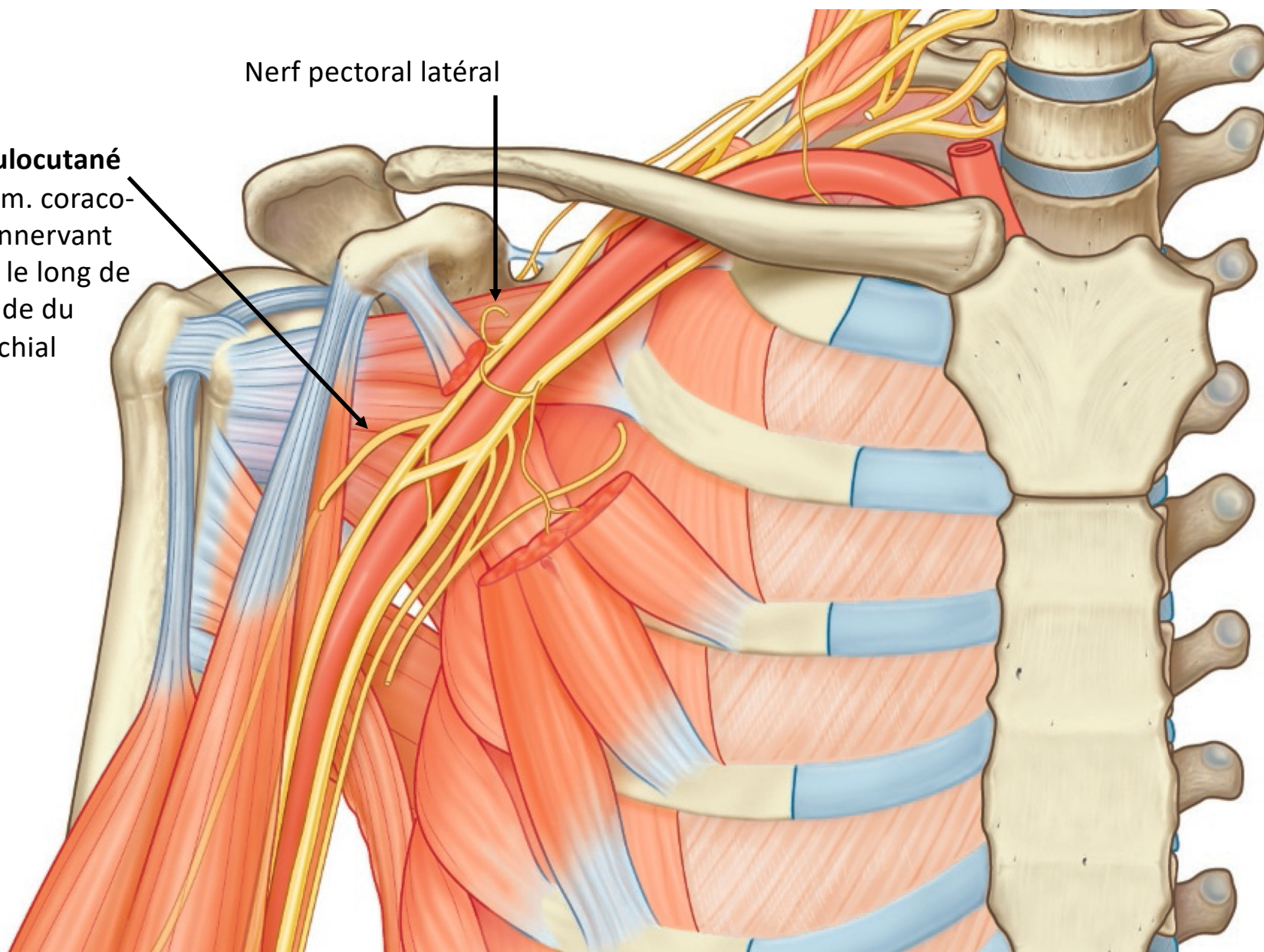

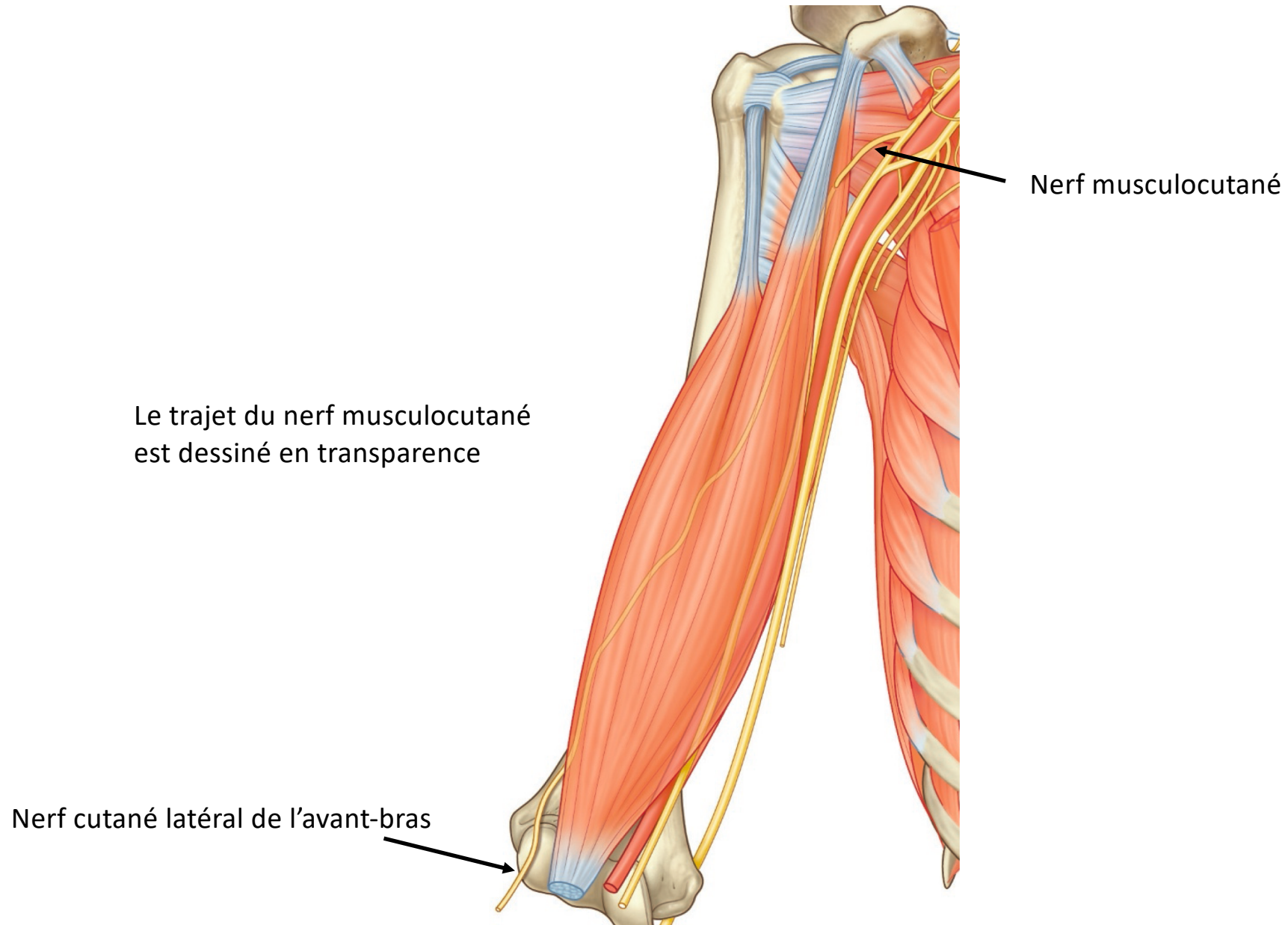

Nerf musculo-cutané

Nerf cutané
latéral de
l'avant-bras



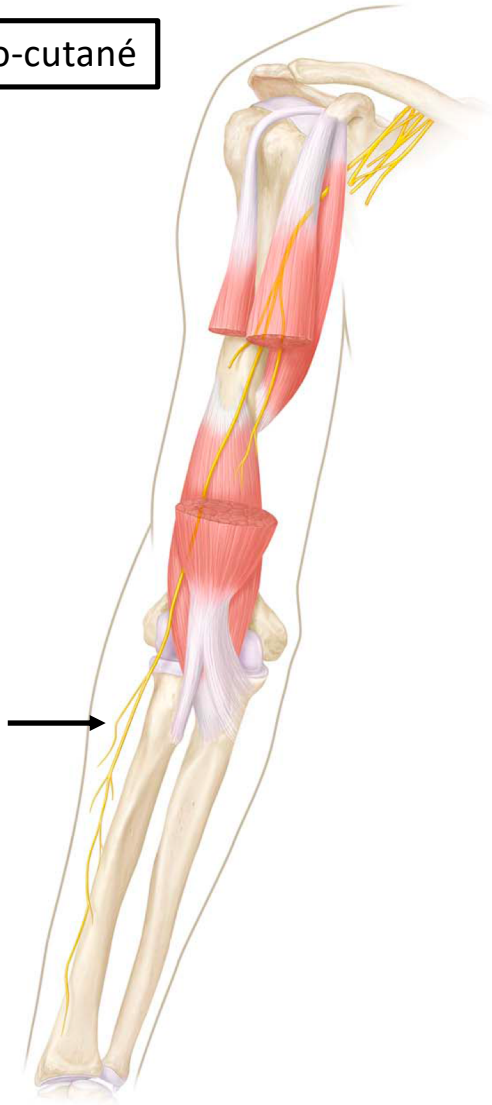

Dermatome du nerf musculocutané
(du nerf cutané latéral de l'avant-bras)



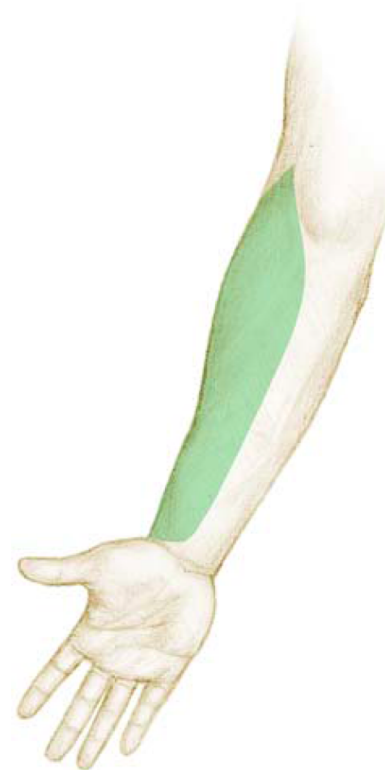

Vue antérieure



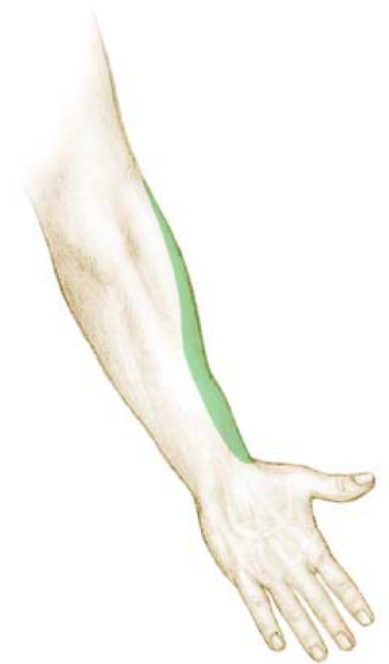

Vue postérieure

